

2021年6月の手術①

81歳 男性 頸部頸動脈高度狭窄症

今年4月から左の耳鳴りが一日中すると来院されました。

頸部聴診で心拍動と一致してザーザーという雑音が聴かれました。

MRI,CTで左頸動脈に高度狭窄がみられ、大きな脳梗塞が切迫していると判断しました。

血管内手術で頸動脈ステントを留置し、頸動脈を拡張しました。



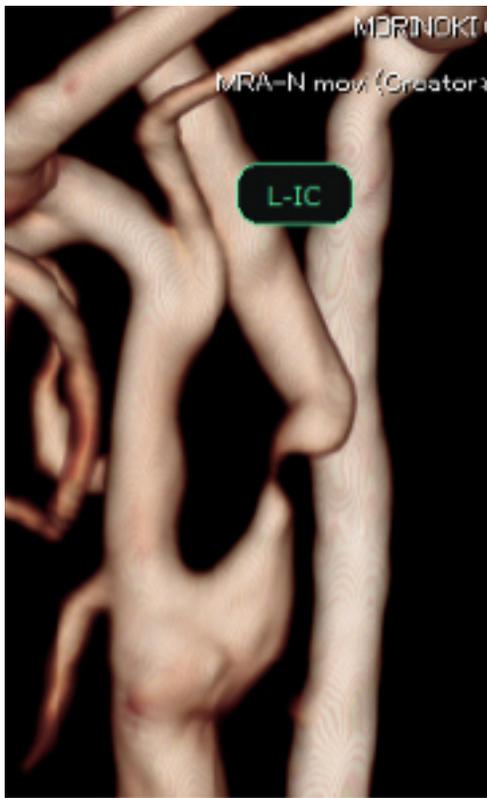

術前



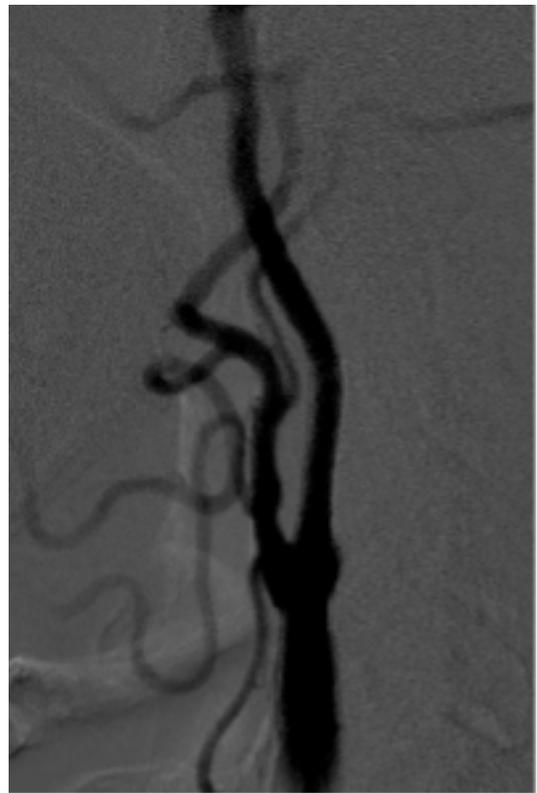

術後